



L'OASIS DES ÂNES a.s.b.l.

Refuge pour ânes

Certificat d'agrément n° HK30602748

Dossier

La dentition chez

l'âne



Généralités

Selon le Donkey Sanctuary (UK), les problèmes dentaires représentent le deuxième trouble clinique le plus fréquent chez l'âne, après les affections des pieds.

A la naissance, l'âne n'a pas de dents. Les premières dents de lait (les incisives et les prémolaires) apparaissent dès la première semaine. Les dents de lait commencent à tomber vers l'âge de 2 ½ ans. Vers l'âge de 5 ans, il a toutes ses dents définitives et le nombre se situe entre 36 et 44 dents (suivant le sexe et le nombre de dents surnuméraires appelées « dents de loup » et « dents de cochon »).



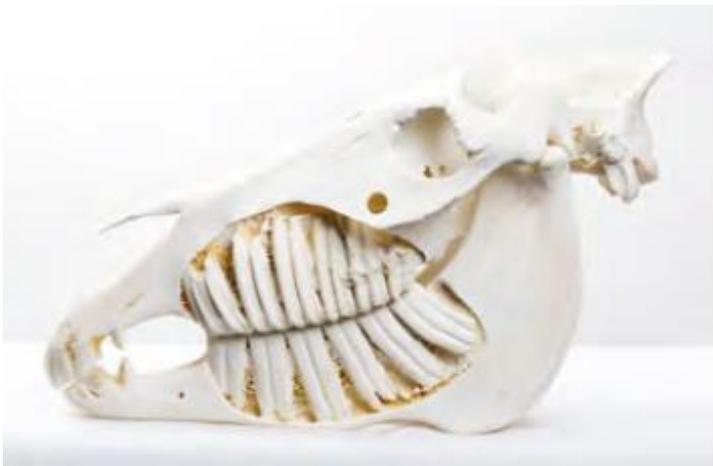

Crâne d'un âne montrant la dentition spécifique de l'espèce.

La dentition de l'âne est hypsodonte, c'est-à-dire que ses dents poussent en permanence durant toute sa vie et s'usent lors de la mastication. Au fur et à mesure de la vie de l'âne, la dent est progressivement chassée de l'ébauche dentaire. Ainsi, un jeune individu a de longues racines alors que, chez un senior, elles sont relativement courtes et la dent finit par se mobiliser puis tomber.

Estimation de l'âge par la dentition :

Chez le cheval, l'âge est régulièrement défini par l'état d'usure de ses incisives (+/- précis jusqu'à 15 ans).

Au vu de l'usure un peu différente des incisives de l'âne, l'estimation de l'âge est bien moins précise que chez le cheval. L'âge réel de l'âne est souvent sous-estimé.

Quel est le rôle du propriétaire ?

Pour conserver une bonne dentition, l'âne doit bénéficier d'une alimentation adaptée, riche en fibres sèches (foin mais aussi paille). La bonne paille de qualité a l'avantage de pouvoir être donnée à volonté car moins nutritive que le foin qui doit être limité en quantité. Ne pas oublier que l'âne est un herbivore originaire de pays chauds semi-désertiques.

Même s'il bénéficie d'une nourriture adaptée, sa dentition doit être contrôlée, chaque année, par un professionnel, le dentiste équin.

En effet, chez l'âne (comme chez le cheval), la mâchoire supérieure est +/- 30 % plus large que la mâchoire inférieure. Cela donne des défauts d'occlusion et donc d'usure lors de la mastication.

Les parties non usées (ou pas suffisamment) s'appellent les surdents. Elles se retrouvent en occluso-vestibulaire (arrête externe) sur la mâchoire

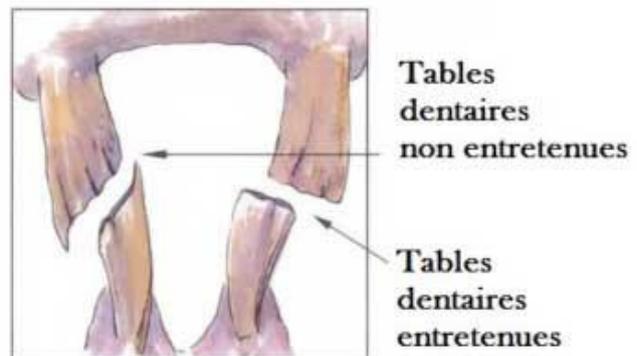

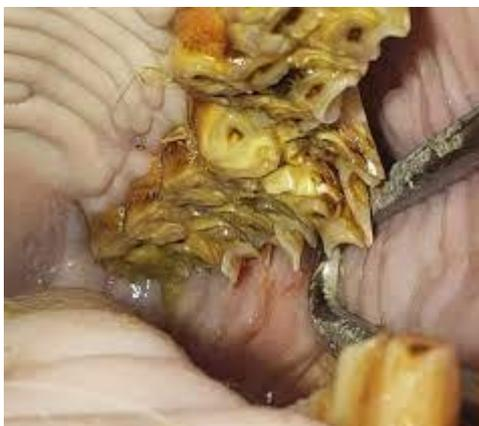

supérieure et, en occluso-lingual (arrête interne, le long de la langue) pour la mâchoire inférieure.

Un cercle vicieux s'installe alors... Plus l'âne se fait mal lorsqu'il mastique, plus il réduit son mouvement masticatoire. Plus il réduit son mouvement

masticatoire, moins il use ses dents. Moins il use ses dents, plus les surdents apparaissent... Plus les surdents apparaissent, plus il se blesse...

L'âne, de nature très stoïque, a une très grande résistance à la douleur et ne montre pas rapidement des signes



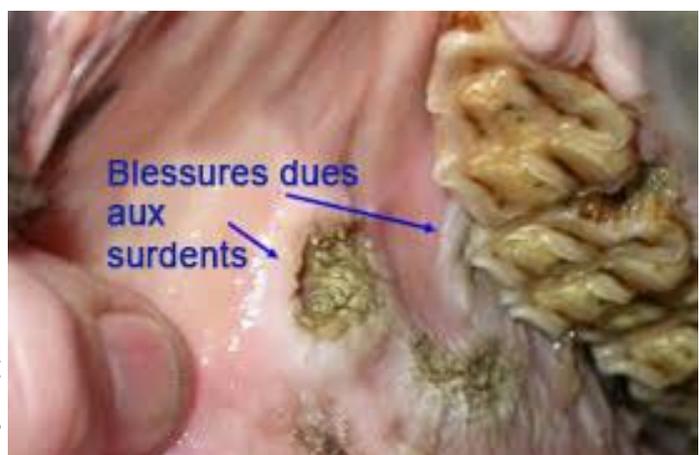

Quel est le rôle du propriétaire ?

de souffrance. C'est au propriétaire à bien connaître son âne et à être attentif au moindre changement.

Lorsque les blessures sont présentes, plusieurs « symptômes » peuvent être observés.

Il peut « faire magasin » comme on dit couramment. Il stocke des restes d'aliments sous forme de boulettes humidifiées par la salive à l'endroit où il est blessé (sorte de pansement). Parfois, il arrive que l'on retrouve ces petites boulettes de nourriture prémâchée au sol. C'est un signal d'alarme !



En outre, un âne qui, quand il mange ou vient de manger, fait aller sa bouche dans tous les sens, donne aussi un signal qui doit alerter, ainsi qu'une mauvaise haleine.

Sans intervention du dentiste équin, l'âne va souffrir de plus en plus. Il va manger plus lentement. S'il est avec d'autres ânes, vu sa lenteur pour mastiquer, les autres ânes, plus rapides, vont manger une partie de sa part. La conséquence est un amaigrissement progressif. Chez un âne dans de bonnes conditions, la première cause d'amaigrissement est en général dentaire bien avant les parasites internes.

Si rien n'est fait, il va s'affaiblir de plus en plus jusqu'à avoir des difficultés pour se relever...

Dans tous les cas, **une visite de contrôle annuelle est indispensable**. Certaines pathologies spécifiques demandent un suivi encore plus régulier.

Mieux vaut prévenir que guérir.

Quelles sont nos constatations au niveau du refuge ?

Dans notre refuge, force est de constater que la plupart des propriétaires d'ânes ignorent que leur compagnon a besoin d'un suivi dentaire.

Nous récupérons beaucoup d'ânes en urgence et très affaiblis voire cachectiques, car aucun suivi dentaire n'a été fait ou... correctement fait.

Il est effrayant de constater qu'encore aujourd'hui, dans notre pays, des ânes meurent ou sont euthanasiés alors qu'ils ont juste un problème dentaire, mais que personne n'a regardé correctement leur bouche.

Pour vérifier l'état dentaire d'un âne, il est impératif d'ouvrir sa bouche avec un appareillage spécifique en acier inoxydable, appelé pas-d'âne, et de pousser



sa main à l'intérieur de la bouche.

Frotter les doigts sur les joues pour voir l'état de la dentition ne sert strictement à rien.

Il faut savoir que, sur les déformations de dentures (en escalier ou en forme de vague), il est souvent possible de rattraper ces « défauts d'aplombs dentaires » si l'âne n'est pas trop âgé et s'il est suivi correctement chaque année, car, ne l'oublions pas, sa dentition pousse continuellement. Si elle n'est pas entretenue régulièrement, les défauts réapparaîtront.



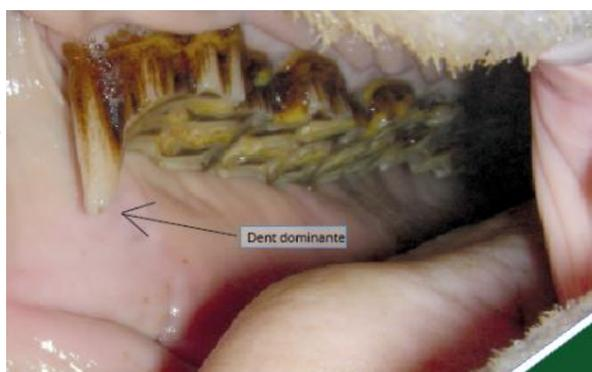

A l'inverse, lorsque l'âne voit pour la première fois le dentiste équin à son arrivée au refuge (ce qui est très souvent le cas), le mal est fait et devient incurable.

Comment se passe une visite avec le dentiste équin ?

Le dentiste équin place le pas-d'âne pour maintenir la bouche de l'âne ouverte.



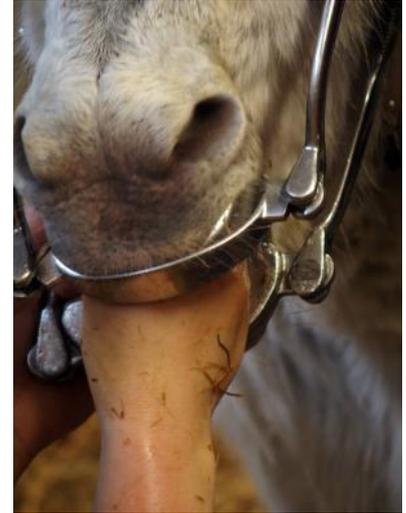

Il peut ensuite, sans risque, vérifier l'état des tables dentaires en passant sa main. Si une intervention est nécessaire, il utilise une râpe électrique et/ou fraise pour limer les surdents. Le travail consiste à polir toutes ces excroissances dentaires gênantes (surdents et dents dominantes suite à un défaut spécifique).



Ainsi, une fois le travail terminé, un alignement normal de la table dentaire et une bonne occlusion sont obtenus.



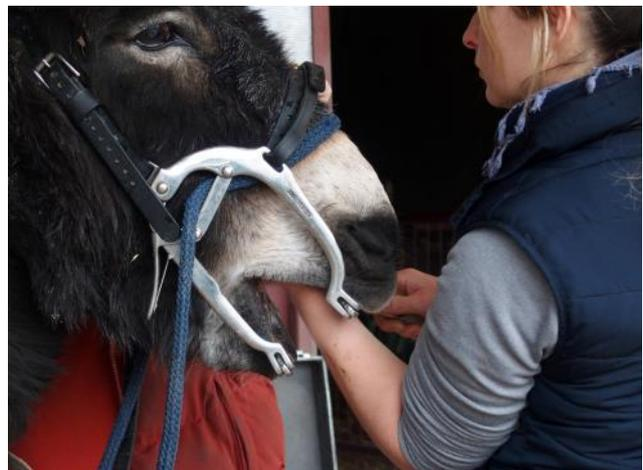

Comment se passe une visite avec le dentiste équin ?



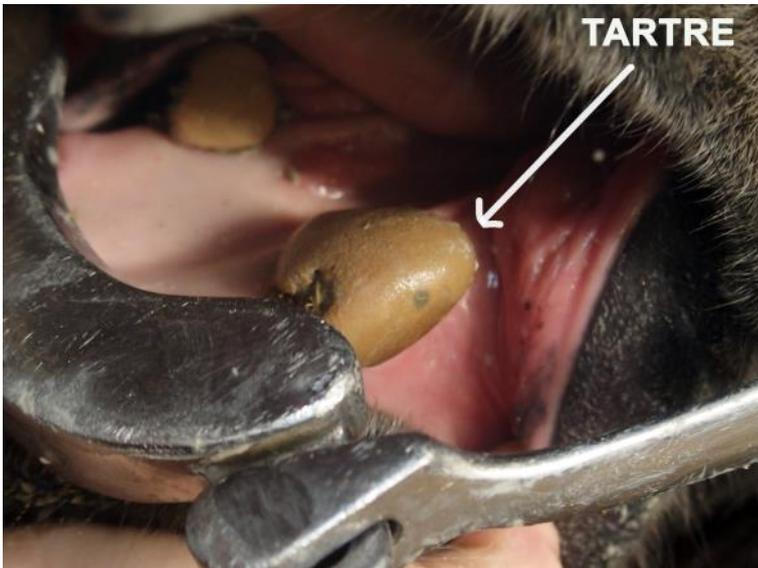

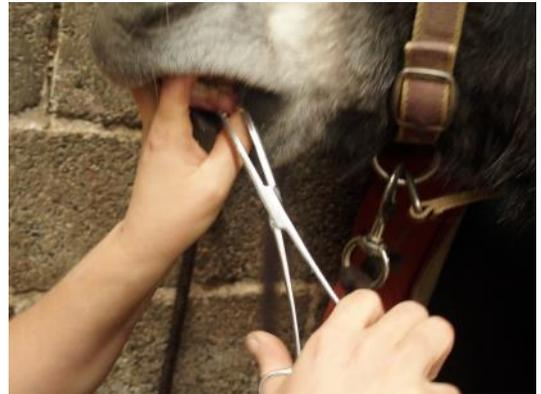

Le dentiste équin enlève aussi le tartre, si nécessaire, avec une pince et il termine par rincer la

bouche à l'eau claire. Si l'âne est habitué à être manipulé et est en confiance avec son propriétaire, il est tout à fait possible de travailler sans anesthésie/tranquillisation. Vu que les dents sont prévues pour s'user lors de la mastication, la sensibilité n'est pas la même que chez l'humain. Le travail ne se fait pas sur la partie vivante de la dent, seulement sur de l'émail, voire de la dentine, qui sont insensibles et vont repousser. Dès que les soins sont terminés, il peut être libéré et reprendre ses occupations.

S'il y a nécessité d'extraire des dents, une tranquillisation est pratiquée et seul un vétérinaire peut effectuer cet acte.

Attention : un âne qui a été tranquilisé ne peut pas être libéré de suite et ne doit pas avoir accès à la nourriture (herbe...) avant d'être totalement réveillé. En effet, il y a un gros risque de fausse-route alimentaire avec des conséquences très graves, parfois mortelles. Il y a encore actuellement trop d'accidents de ce genre...

Qu'en est-il des ânes seniors ?



dents tombées (car en fin de vie)
petits restes de racines

Dents lisses comme marbre
car usées



Les ânes seniors, à partir d'un certain âge (très variable d'un individu à l'autre), se retrouvent, à un moment donné, avec des surfaces d'occlusion (parties qui servent à broyer l'aliment) lisses (comme du marbre) rendant tout broyage impossible. Et lorsqu'ils deviennent vraiment fort âgés, les dents se déchaussent et tombent. Dans ce cas, l'intervention régulière du dentiste équin est encore nécessaire pour rendre la bouche « confortable ». Les petites surdents restantes (et/ou bords tranchants des dents suite à une fracture dentaire) doivent être limées (pour éviter les plaies) de façon extrêmement délicate afin de ne pas accélérer le déchaussement des dents. Quant aux dents déjà mobiles, elles doivent être délicatement retirées (une dent mobilisée est douloureuse, mieux vaut la retirer avant que l'âne peine à manger et maigrisse, souvent rapidement...).

A ce stade senior, l'alimentation de l'âne doit être entièrement adaptée.

Les ânes âgés doivent être nourris avec une alimentation « prémâchée ».

L'alimentation idéale est alors le Pré Alpin (foin haché et compacté en bouchons).



Bouchons de Pré Alpin



Pré Alpin bouchons mouillés



bouchons mouillés décomposés

Qu'en est-il des ânes seniors ?

Il remplace la ration de foin/herbe. Il faut mouiller le Pré Alpin à l'eau tiède (au minimum 50/50) pour défaire les bouchons pour qu'ils puissent être avalés sans mâcher, car c'est la mastication qui produit la salive.

Si votre âne a perdu toutes ses dents et que son alimentation est bien adaptée, vous pourrez encore profiter de sa présence plusieurs années.

Muriel

Article supervisé par Amélie Gérardon, dentiste équin tél.: +32 477 24 52 32

Conclusion

En terme de santé, que ce soit pour n'importe quel être vivant, la PREVENTION, reste primordiale ! La manipulation et les soins quotidiens des ânes, ainsi que le respect des conseils donnés, permettent d'éviter les situations graves et bien des souffrances inutiles !

Pour nous aider financièrement , vous pouvez :

♦ Devenir donateur de l'association en :

- ⇒ Parrainant le refuge : minimum 5 euros par mois (via un ordre permanent).
- ⇒ Parrainant un âne : minimum 15 euros par mois (via un ordre permanent).
Certains ânes du refuge peuvent être parrainés individuellement, car ils finiront leurs jours au sein du refuge.
- ⇒ Faisant un don (ou plusieurs dons) par virement bancaire.

**Déduction fiscale dès que le total de vos dons atteint
minimum 40 € par année civile.**

En tant que donateur vous recevez notre brochure d'information trimestrielle qui vous informe de la vie au refuge et de l'évolution de nos pensionnaires.

- ♦ Faire un don anonyme selon vos moyens dans notre urne/tirelire au refuge ou à notre stand.
 - ♦ Rédiger un testament en faveur de l'Oasis (n° entreprise BE 0871.216.881).
-

Pour nous aider, vous pouvez :

Devenir bénévole !

Infos pratiques

Adresse : L'Oasis des ânes a.s.b.l.
Holstrée, 2 4607 BOMBAYE (Dalhem)

N° d'entreprise : BE 0871.216.881 RPM Liège

Banque BNP : IBAN : BE55 0014 4824 3544 BIC : GEBABEBB

Site internet : www.loasisdesanes.be

E-mail : loasisdesanes@hotmail.com

Contact: Muriel SMITZ, Présidente 0473/50.64.27 (merci de laisser un message)

Le référent : dentiste équin

Article supervisé par Amélie Gérardon,
dentiste équin
tél.: +32 477 24 52 32

Bibliographie

- . Le cahier clinique de l'âne, The Donkey Sanctuary
- . The Clinical Companion of Donkey Dentistry, The Donkey Sanctuary
- . Les Cahiers de l'Âne